

CASE 1

د. محمد الأشقر

13 كانون الأول 2019

منذ 3 أشهر, قرحة جسم المعدة على الانحناء الكبير

59 سنة ♀



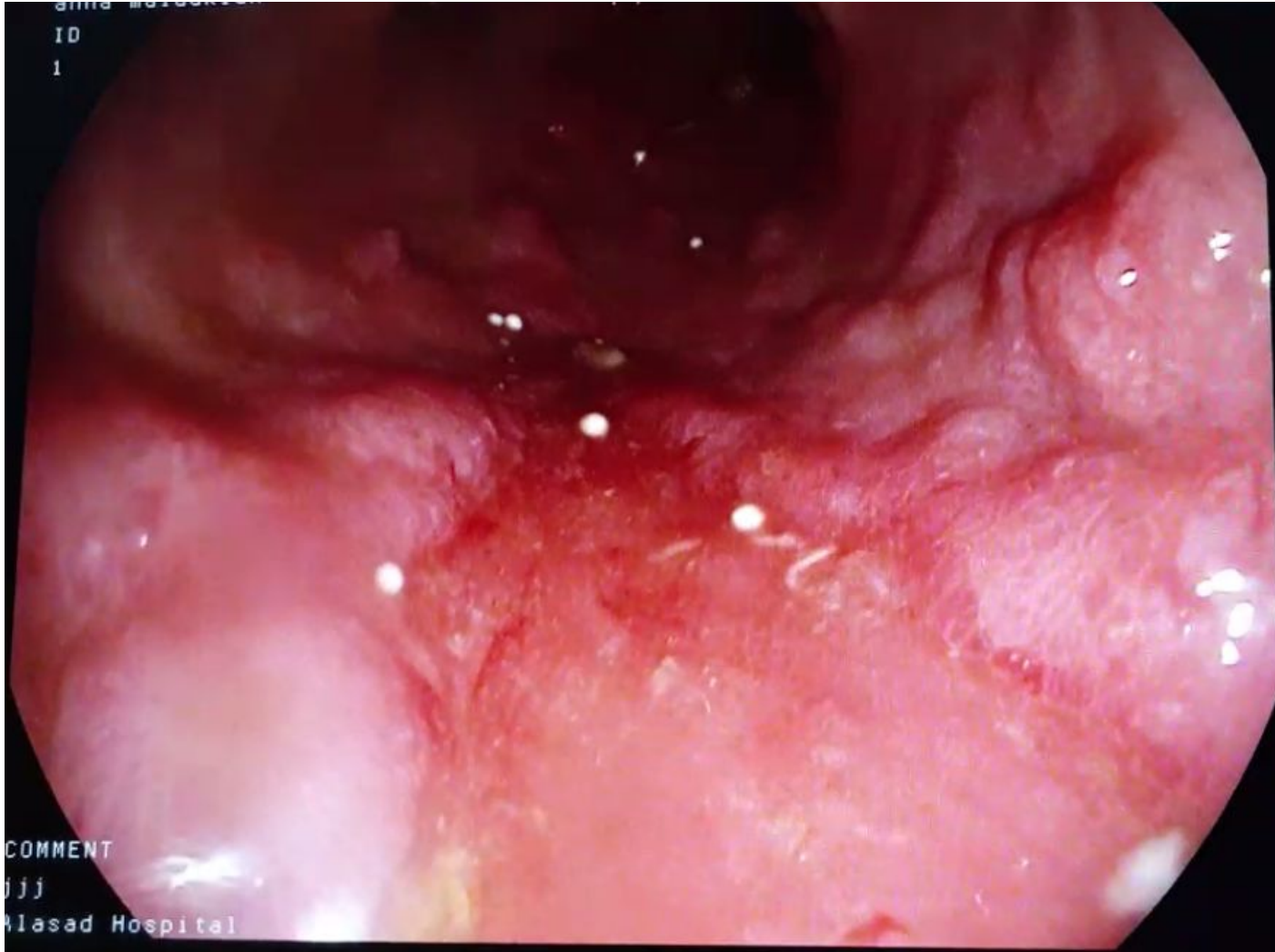

التهاب المعدة
مزمن لا نوعي

وضعت على
علاج ثلاثي
PAL

عدم تحسن للأعراض: ألم شرسوفي، غثيان وإقياء، حس شبع مبكر،
نقص شهية ووزن

ايكو البطن والحوض يدي أجوف
يقيس 10مم منخمس مع الشهيق،
وباقى الموجودات ضمن الطبيعى

$$\text{BMI} = 17.2 \text{ kg/m}^2$$

شحوب

مضض بجس المنطقة الشرسوفية

15.8%	T.S	mg/dl 125	Ur	g/dl 5.3	Tp	g/dl 10.2	Hb
mg/l 6.4	CRP	mg/dl 2	Cr	g/dl 3.2	Alb	% 32	Htc

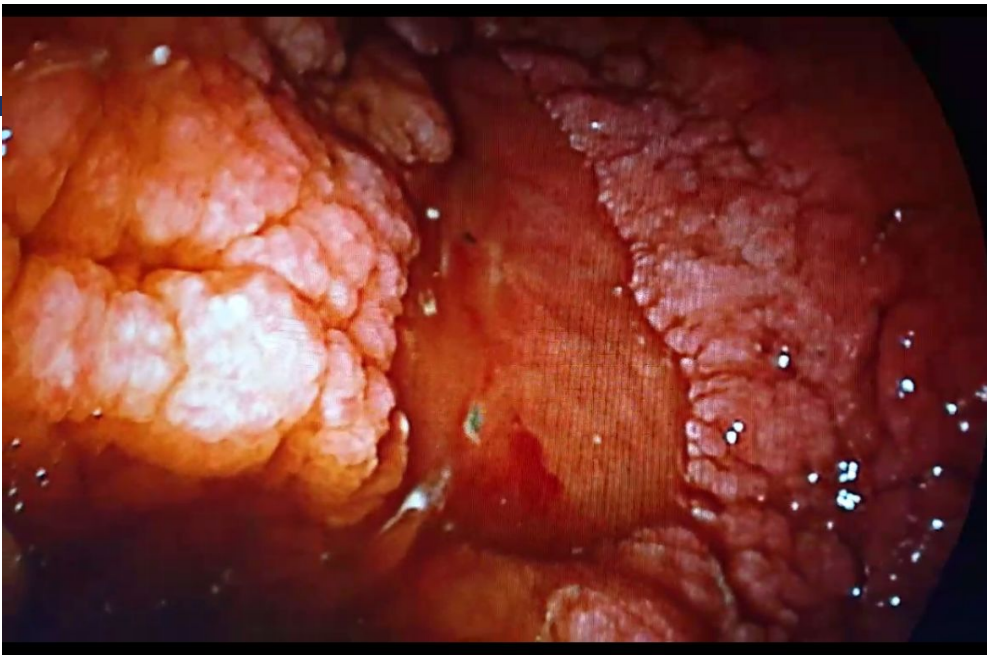

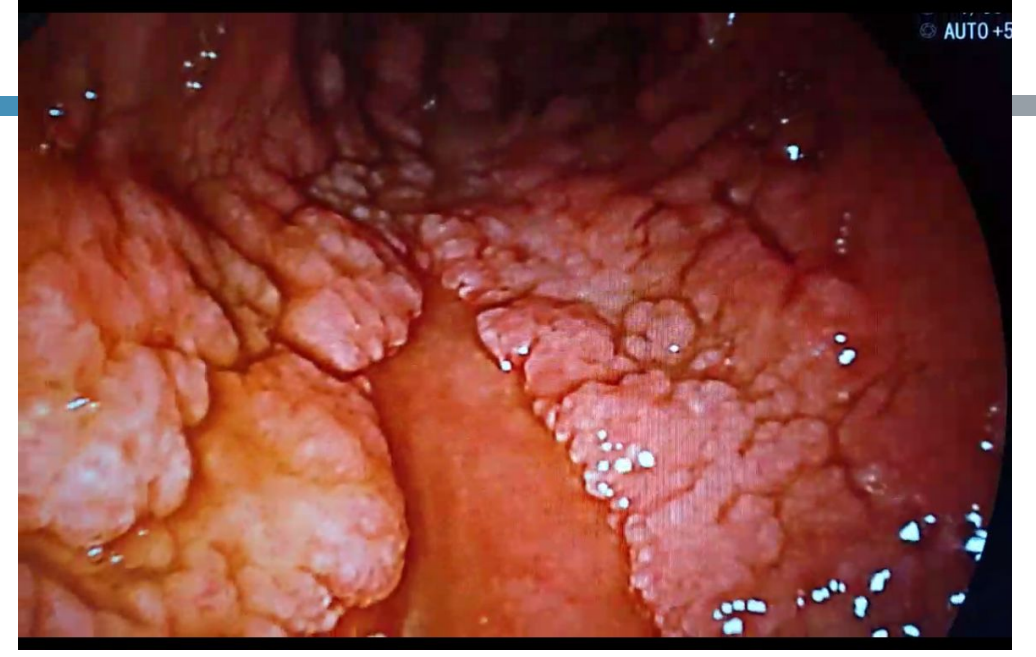

تسمك في
الجدار
على
حساب
المخاطية
وما تحت
المخاطية

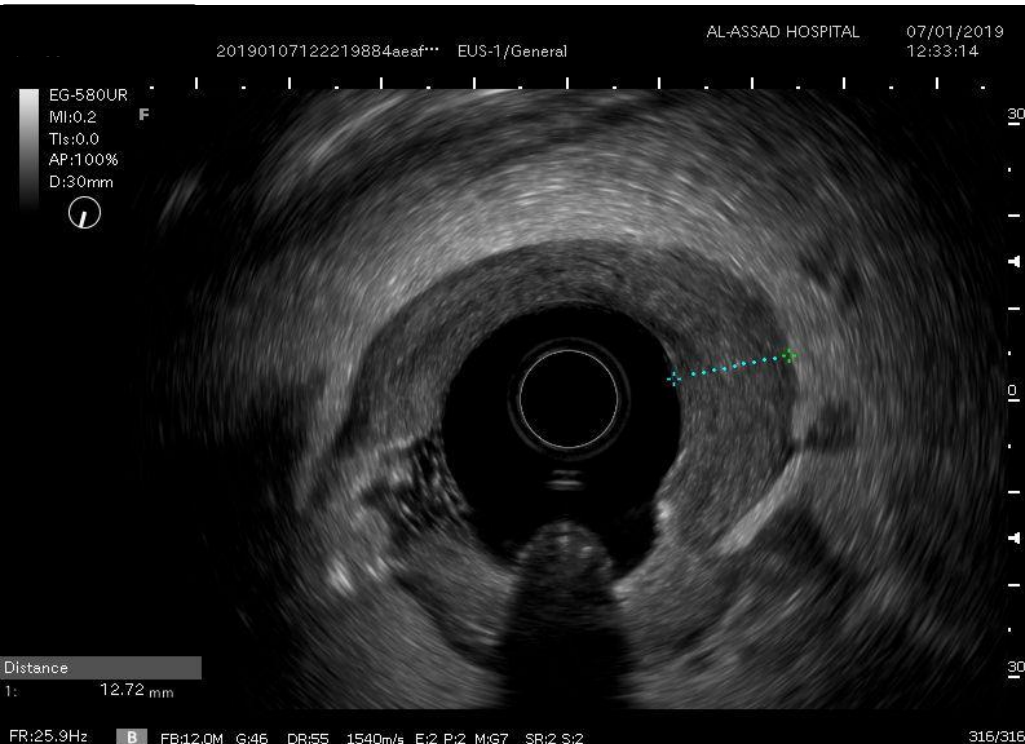

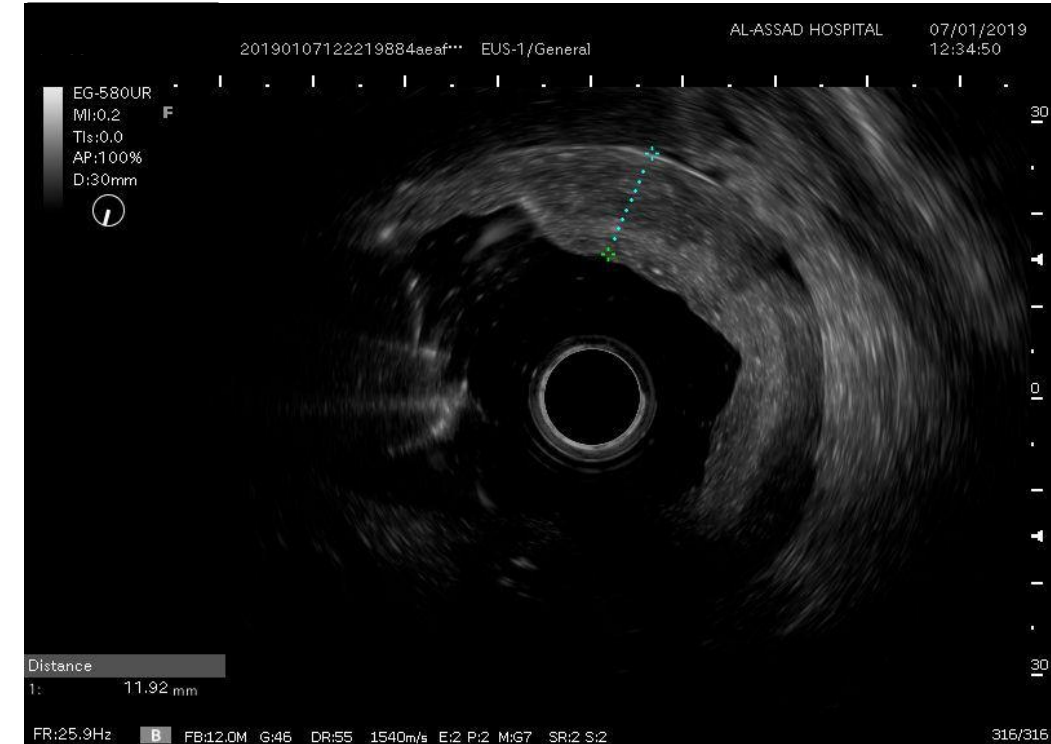

Crohn's Disease

Diseased Stomach



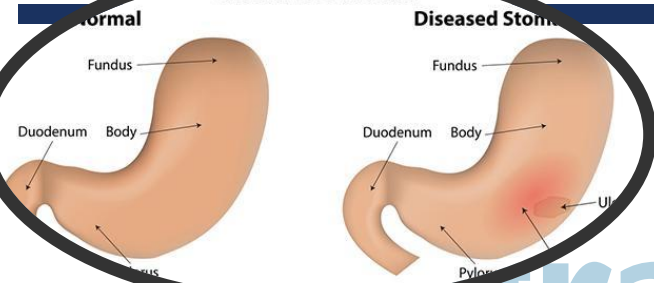

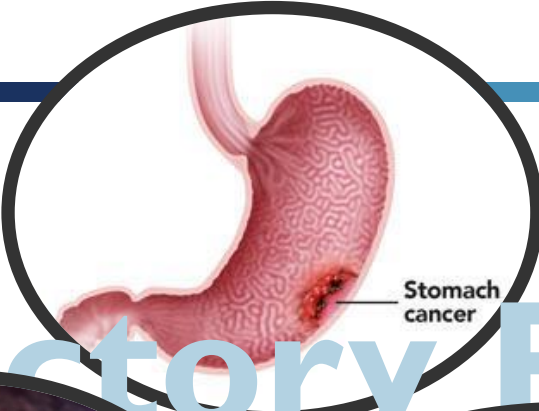

LYMPHOMA OF STOMACH

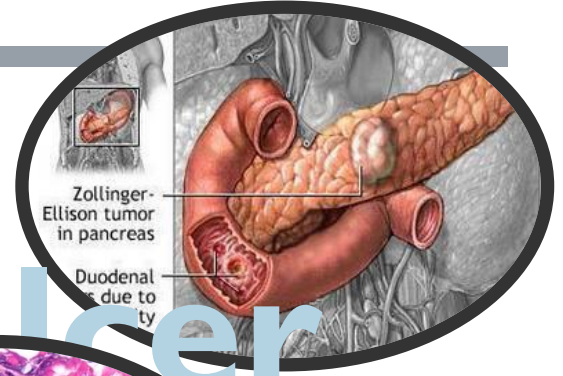

Refractory Peptic Ulcer

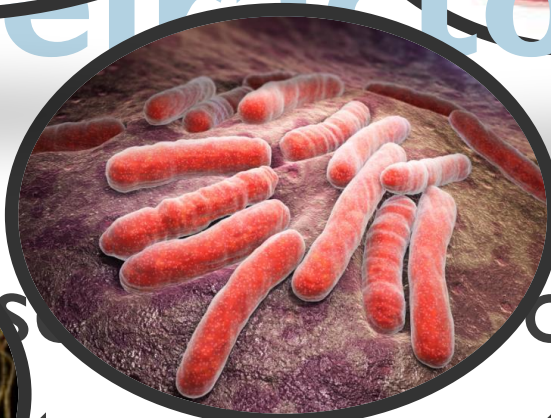

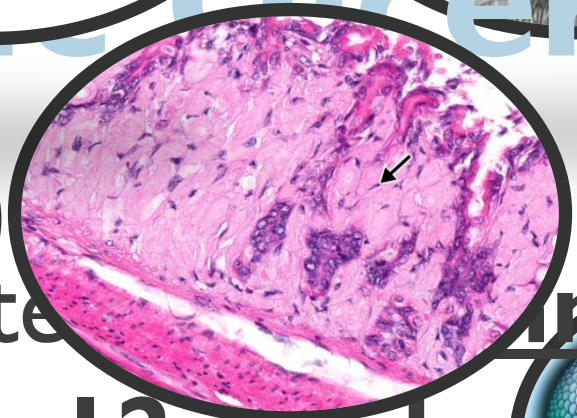

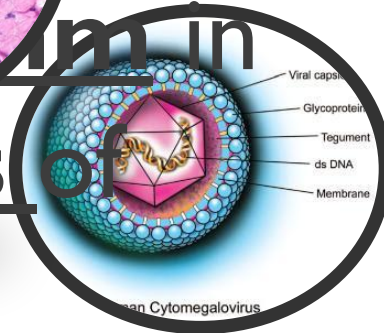

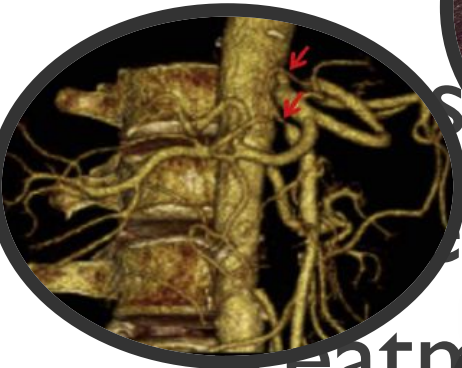

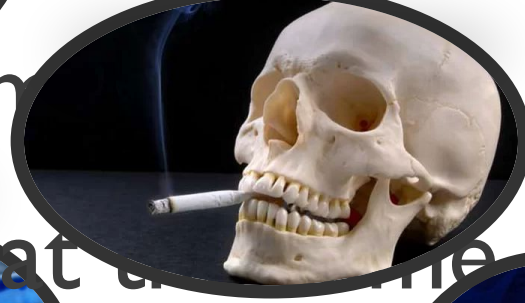

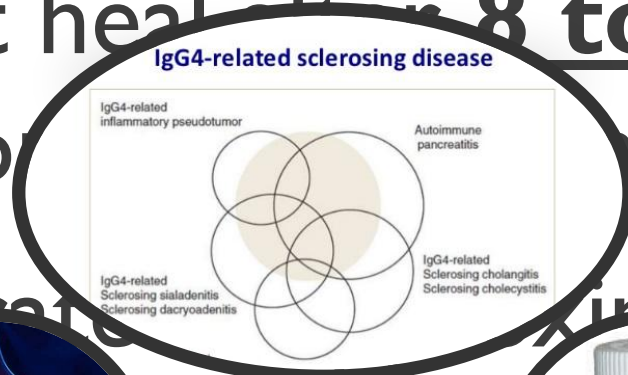

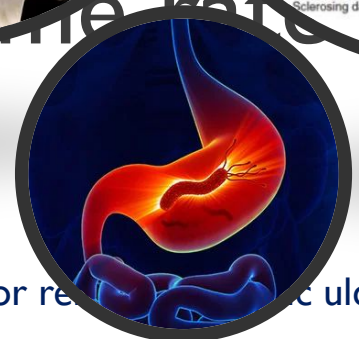

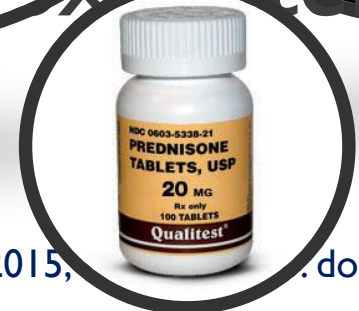

NSAIDS AND THE GUT

Incomplete Granuloma
Congo red: positive



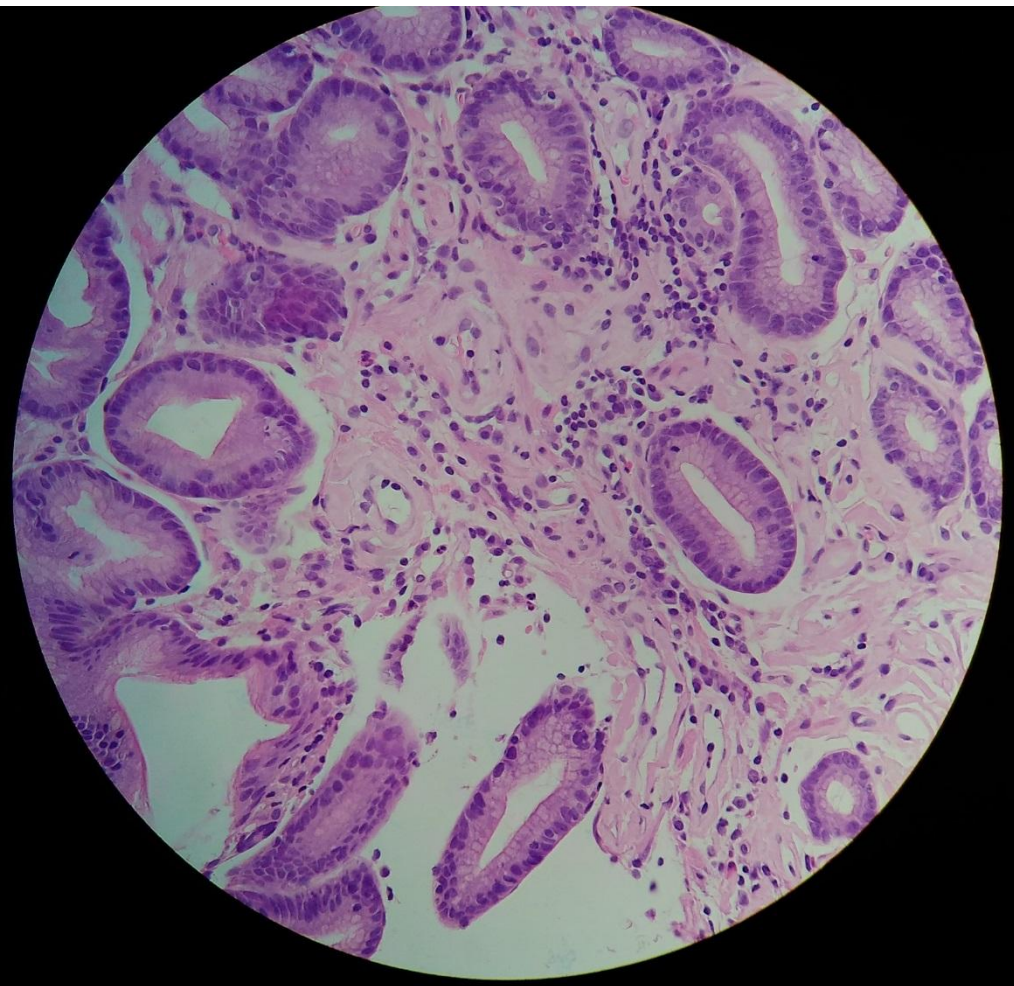

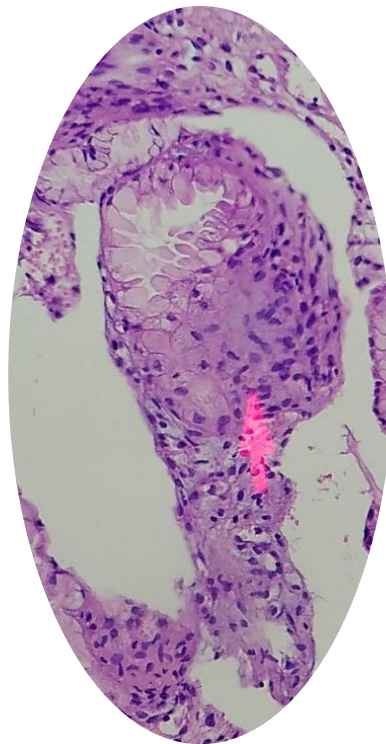

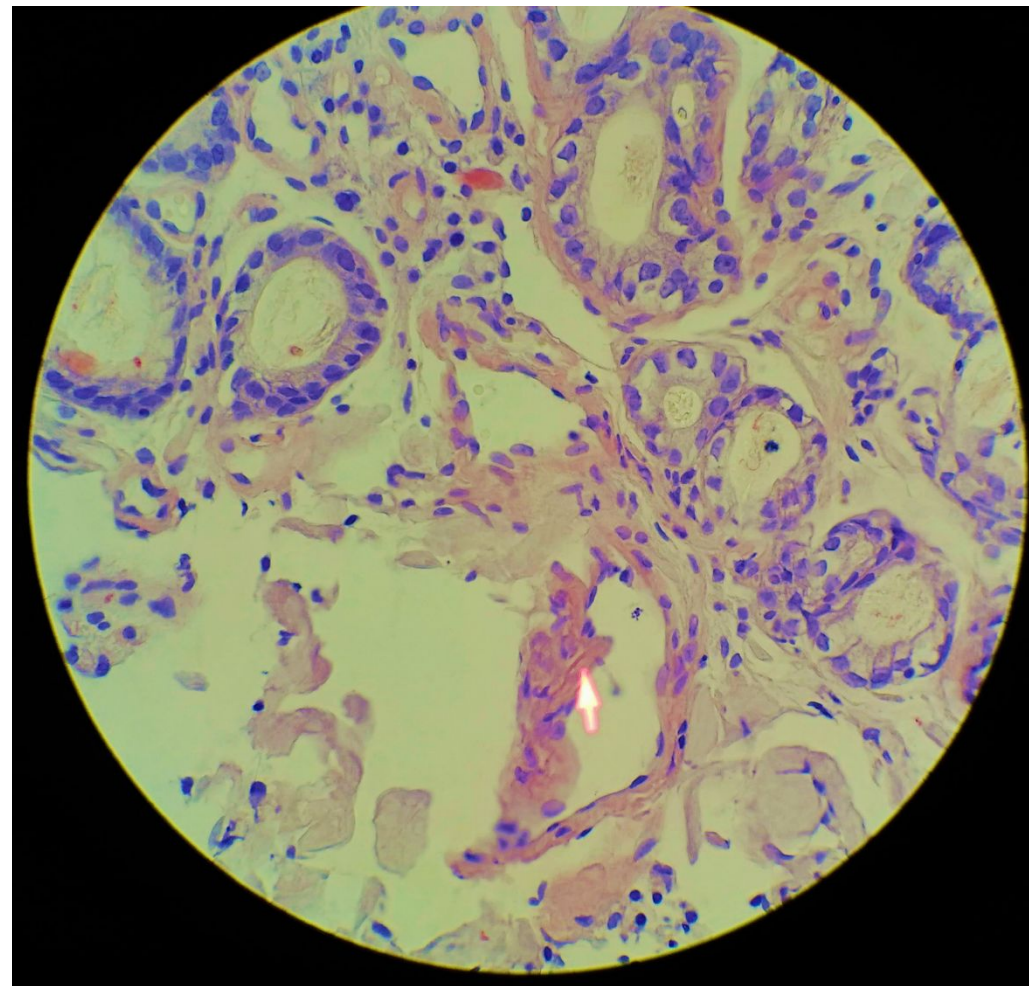

تنظير هضمي سفلي: السين والكولون النازل قِرِحَات مختلفة الأشكال والأحجام بعضها طولاني وبعضها ثعبانية الشكل تقيس 2-3سم, تفصل بينها مخاطية سليمة



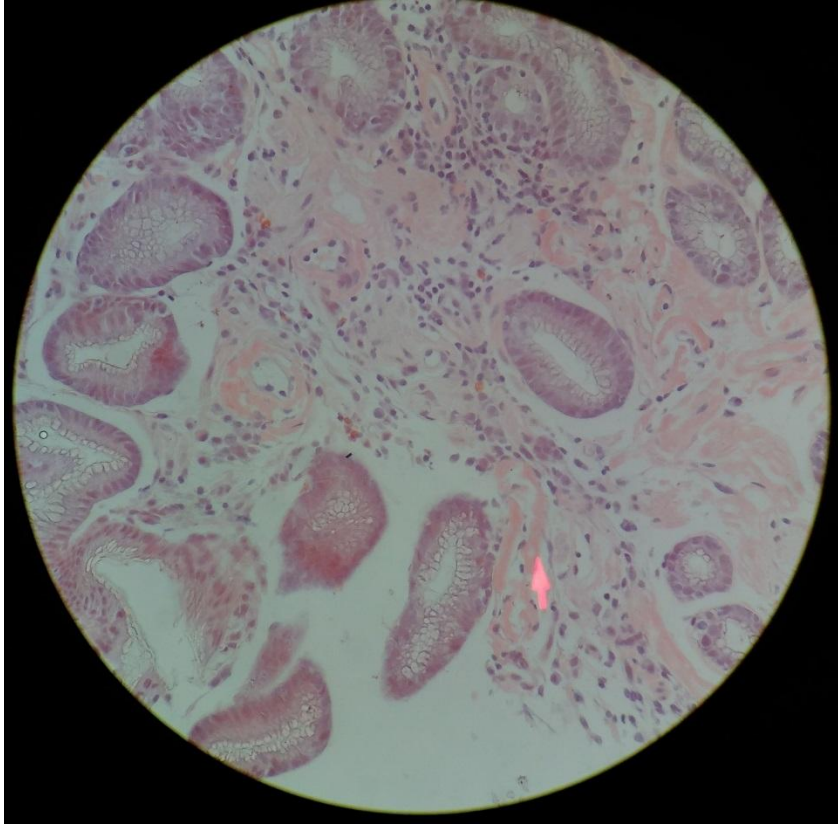

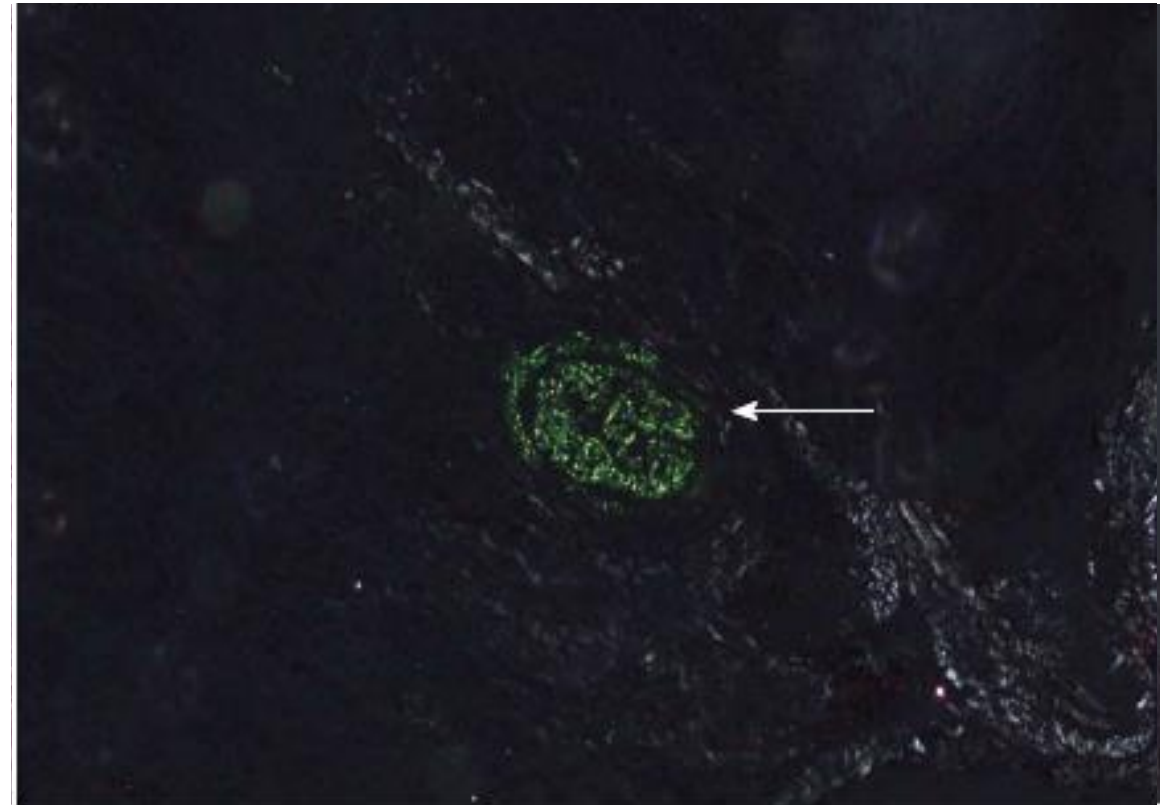

رشاحة التهابية مختلطة, خراجات رتجية مع أجربة لمفاوية مع مواد هيالينية دون حبيبومات, صورة تتماشى مع IBD مع شك نشواني.
تلوين أحمر الكونغو (+) وييدي تألق ثنائي الاستقطاب على الترسبات المشتبهة.

Gastrointestinal

Amyloidosis

AL? AA? (I)

- تنادى سوء امتصاص.

- نذف هضمى.

from Protein derived
Immunoglobulin

light chain

fragments

- اضطراب

- تشدد

- كبد

- بليار.

Ongoing or recurring
inflammation

results in production
of serum amyloid A

Amyloidosis

VS

(AA) Amyloidosis (AL)

**Autologous -
Hematopoietic Cell
Transplantation
:Not eligible -**

Bortezomib (Velcade), -
Cyclophosphamide and
Dexamethasone
or
Bortezomib, Melphalan and -
Dexamethasone

:The underlying disorder

- **Colchicine**

- Cytotoxic and **immunosuppressive agents**: **Azathioprine**, Methotrexate, and Cyclophosphamide

- **Anticytokine therapy**:

- TNF-alpha antagonists (**Infliximab** (Remicade), and **Adalimumab** (Humira))

- Humanized anti-IL-6 receptor antibody (**Tocilizumab**)

- IL-1-receptor antagonist (**Anakinra**)

- (**Tofacitinib**) inhibition of both IL-6 and SAA in AA amyloidosis

Take Home Messages



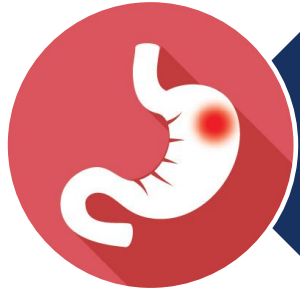

Confirm the Healing of Gastric ulcer



Amyloidosis can **mimics** a variety of GI Diseases

Light the night to
amyloidosis!

COMING MARCH 2020



Keep in mind Amyloidosis in DDx